

**KAZUISTIKY
EFEKTŮ TERAPIE
BIOSYNCHRON -
SYNDROM
DIABETICKÉ NOHY**





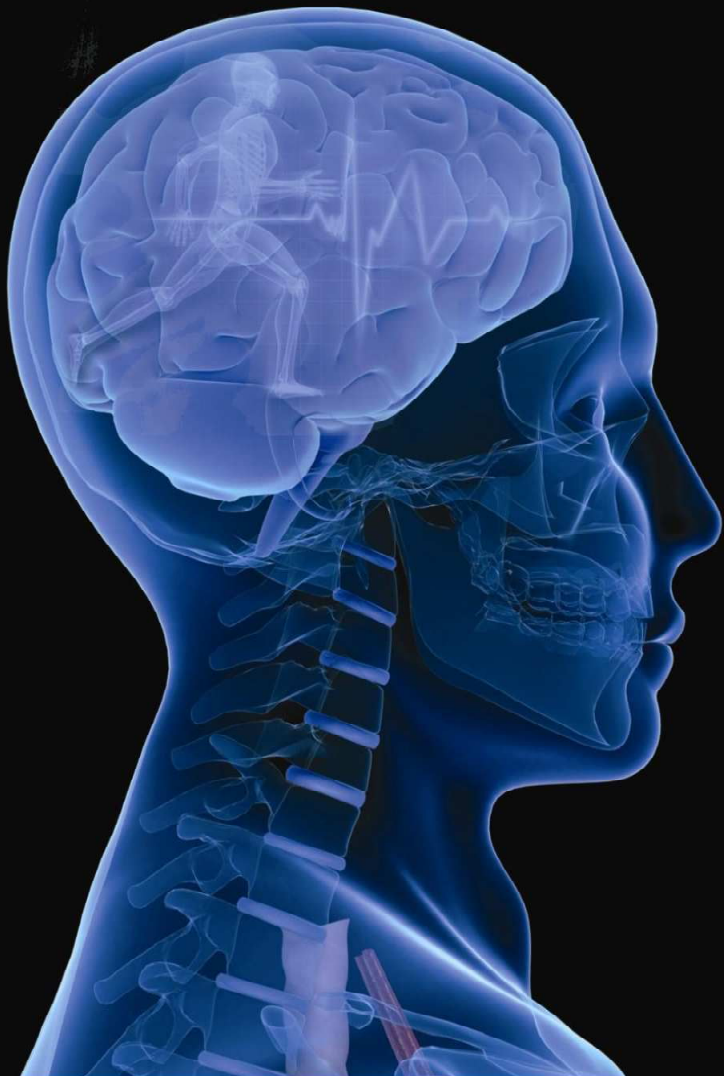

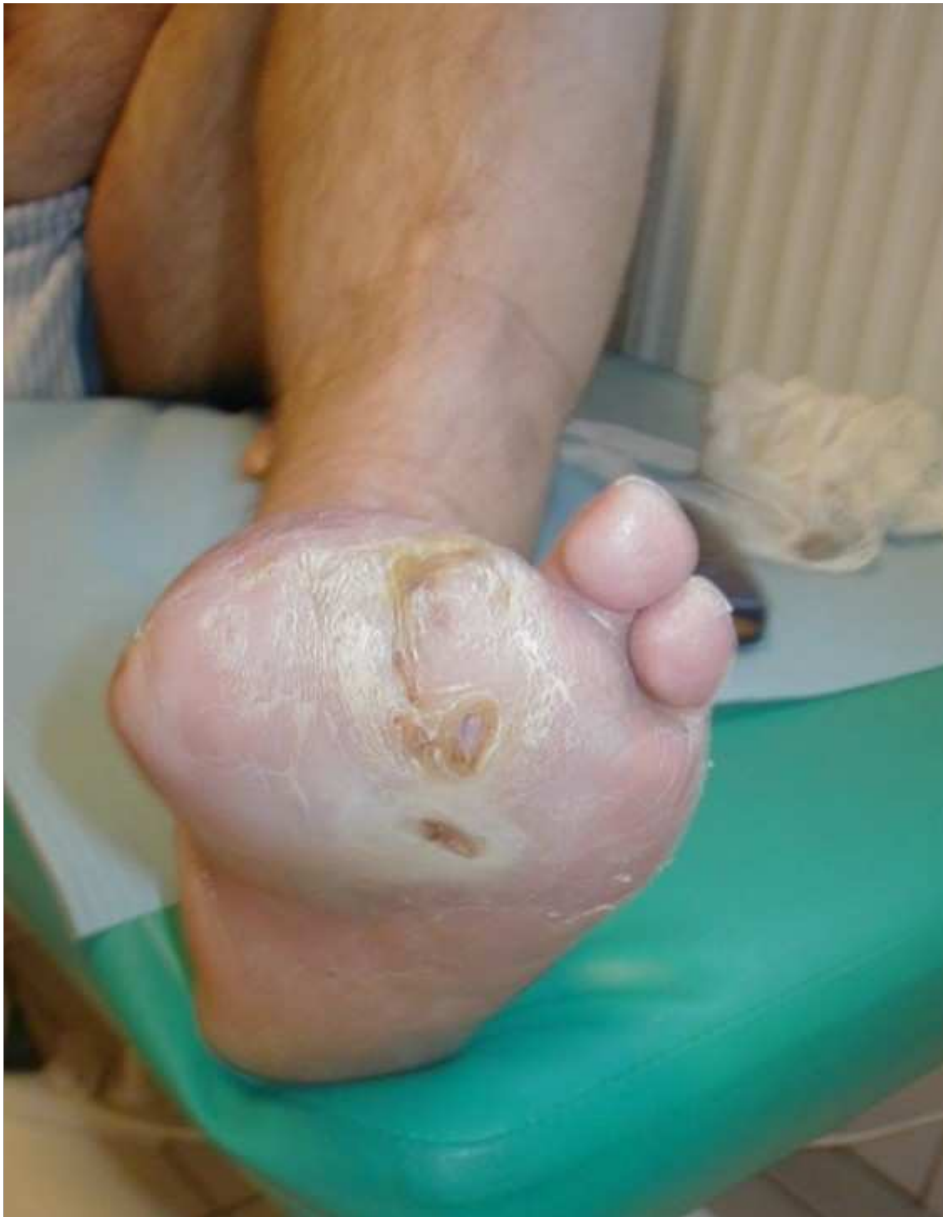

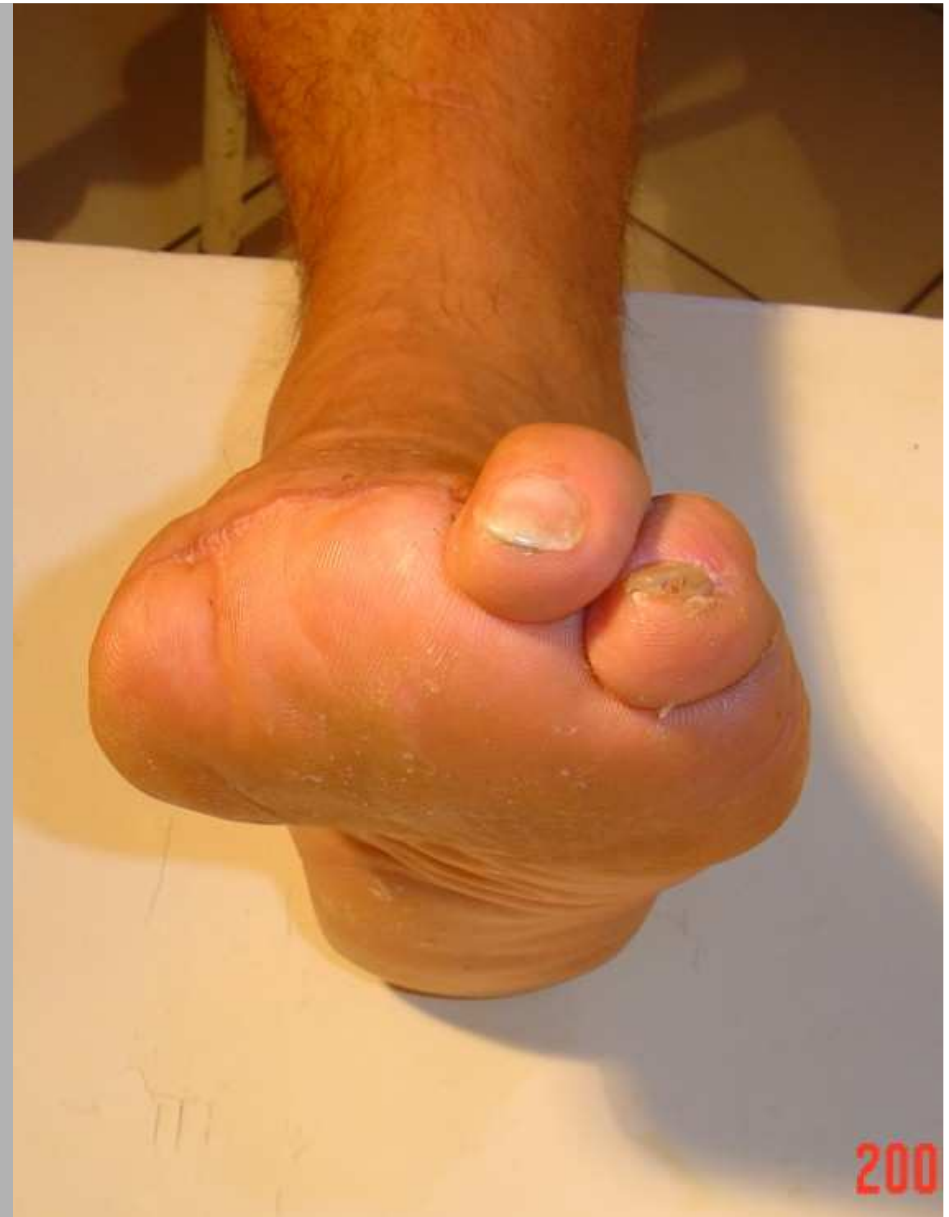

Muž B.R. 56 let. Částečná amputace následkem syndromu diabetické nohy. Foto před aplikací a po 30 dnech aplikace v domácím prostředí.



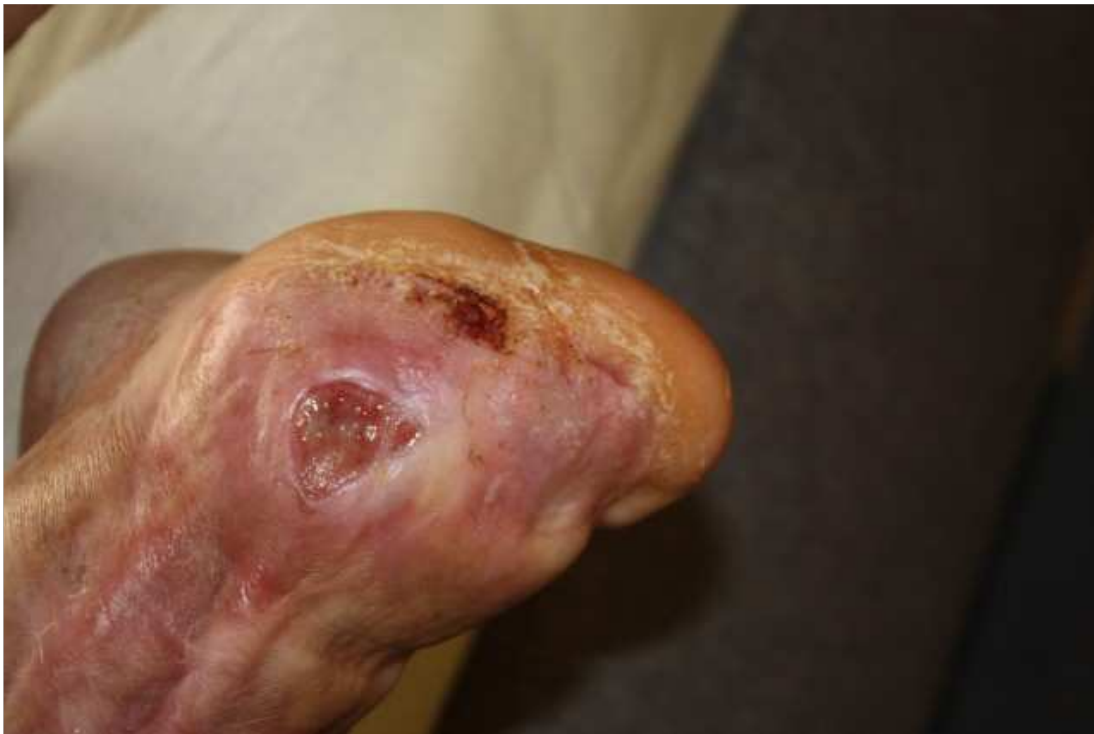

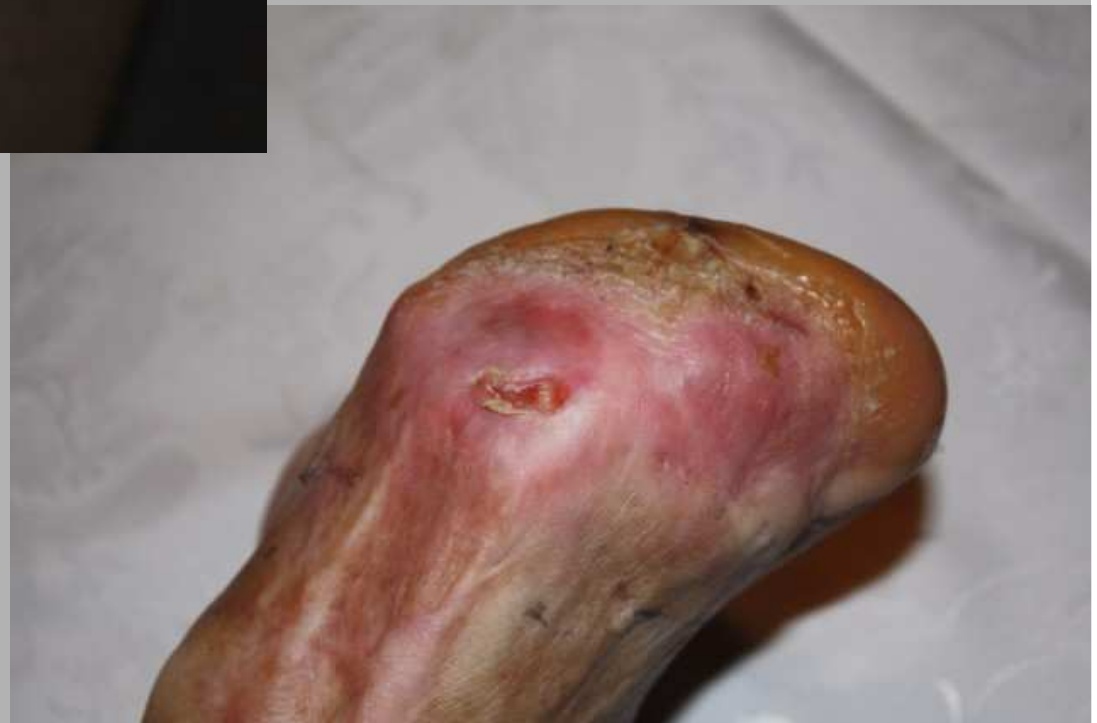

Muž F.D. 62 let. Částečná amputace následkem syndromu diabetické nohy. Foto před aplikací a po 30 dnech aplikace v domácím prostředí.



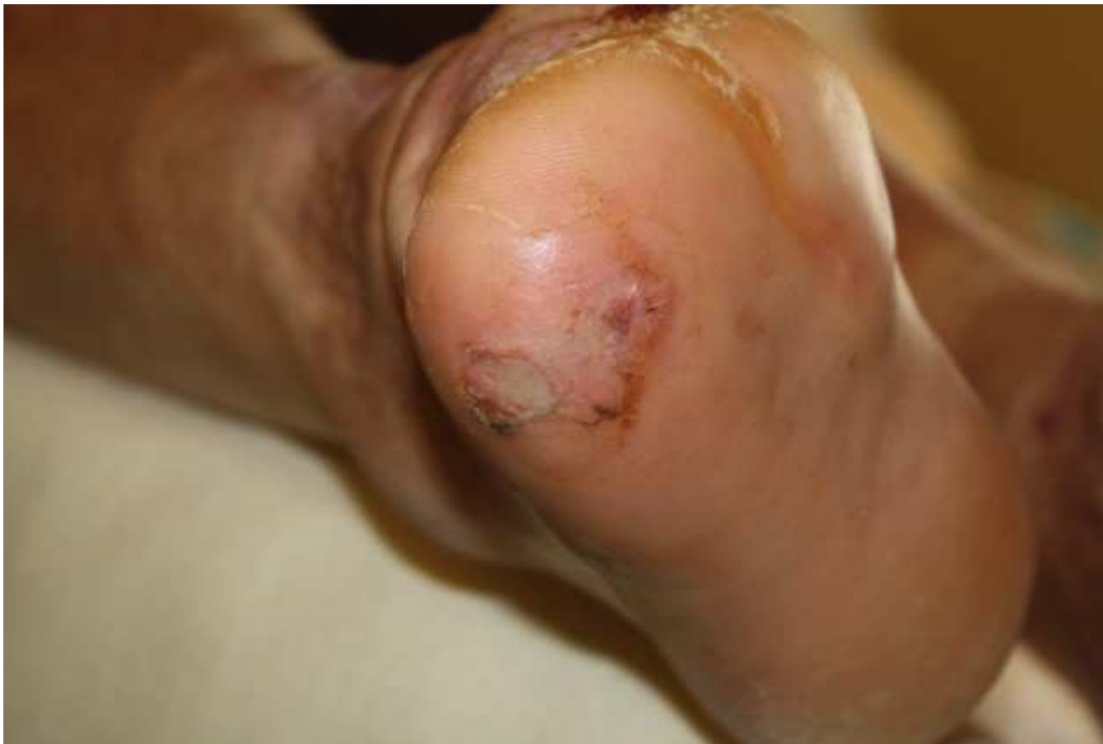

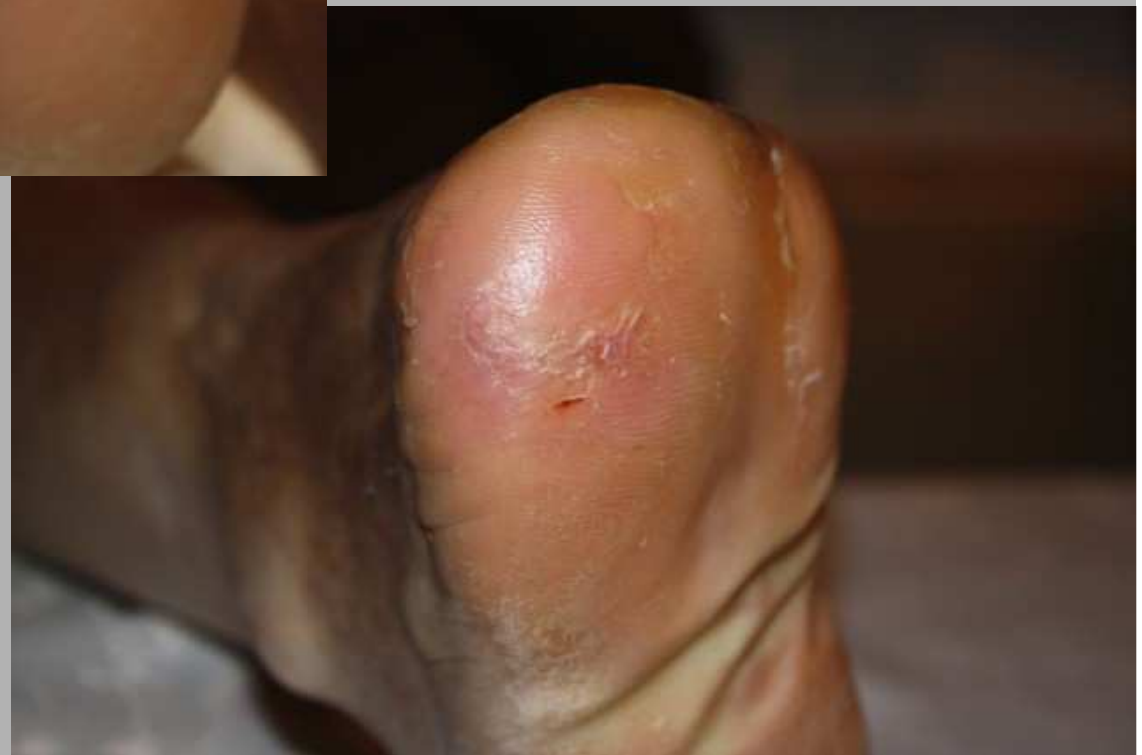

Muž F.D. 62 let. Částečná amputace následkem syndromu diabetické nohy. Foto před aplikací a po 30 dnech aplikace v domácím prostředí.



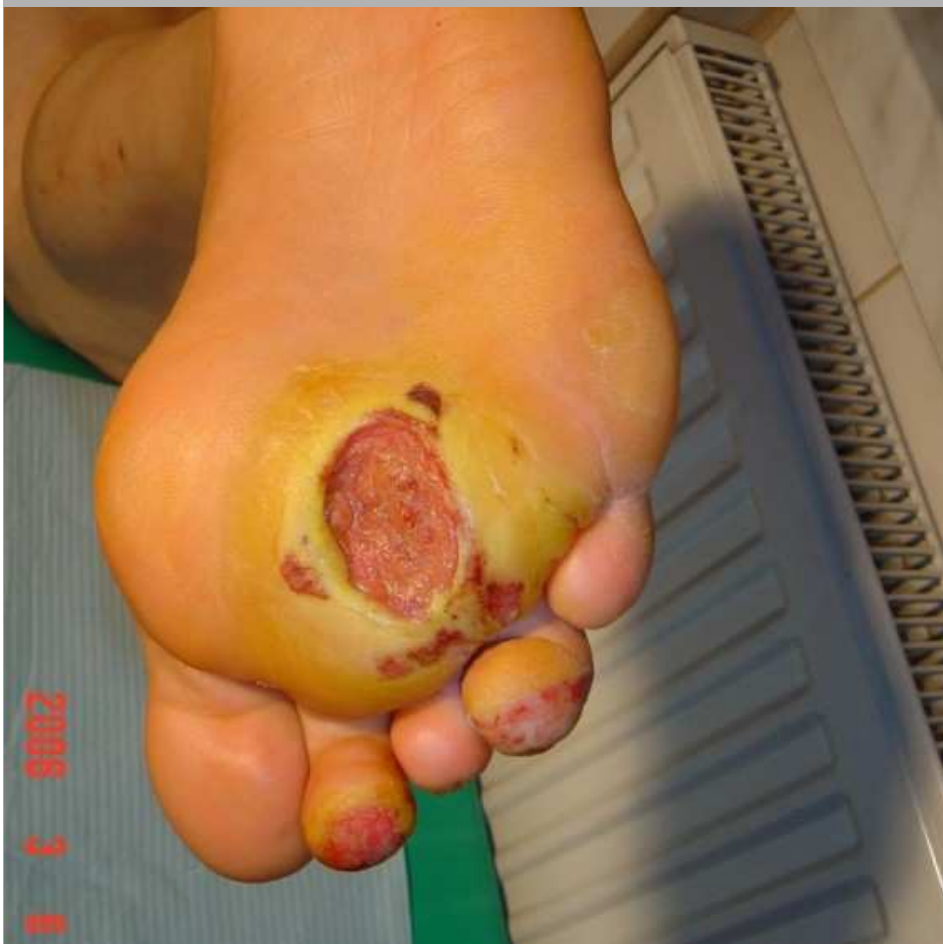

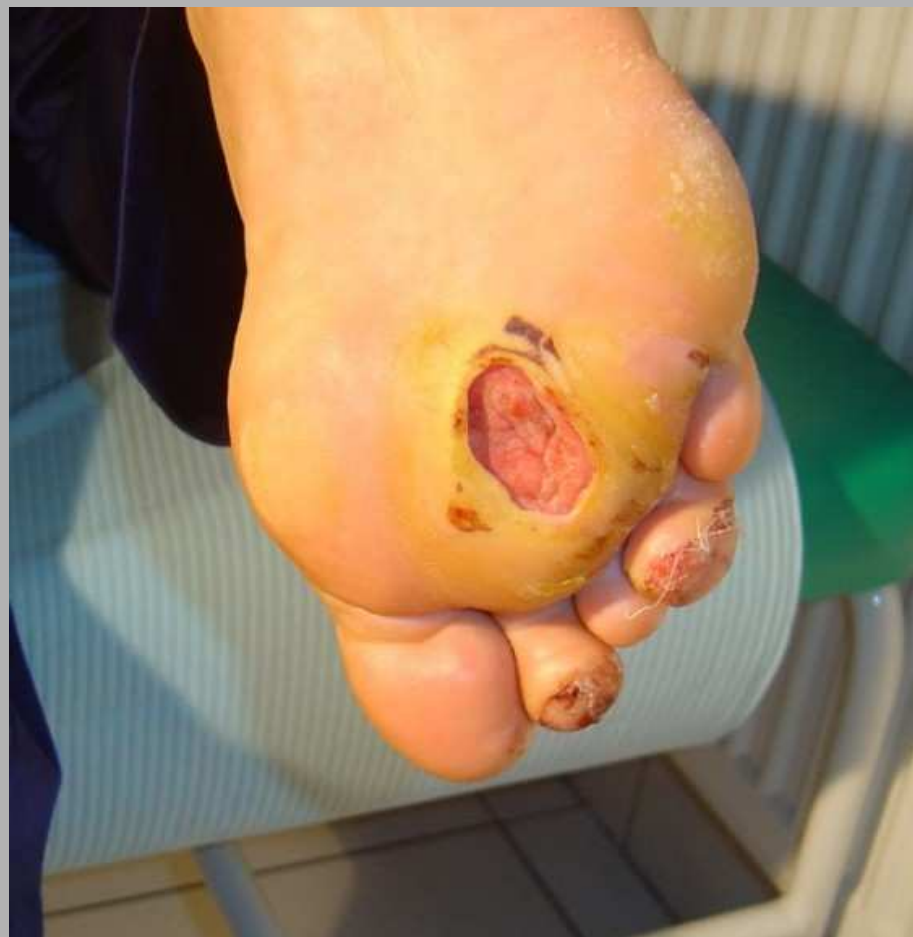

Muž R.R. 45 let. Otevřená rána následkem syndromu diabetické nohy. Foto před aplikací a po 14 dnech aplikace v domácím prostředí.